

Allgemeine Angaben

männlich, Jahrgang 1935

Diabetes Mellitus Typ II
Arterielle Hypertonie
Adipositas
Koronare Herzkrankheit

Ausgangslage

Erythembildung als Nebenwirkung auf Efudix am Kopf

Vorgehen

Behandlung mit Medihoney Woundgel, Abdeckung mit Gazekompressen und Fixation mit Folie

Vor Reinigung, 11.11.2013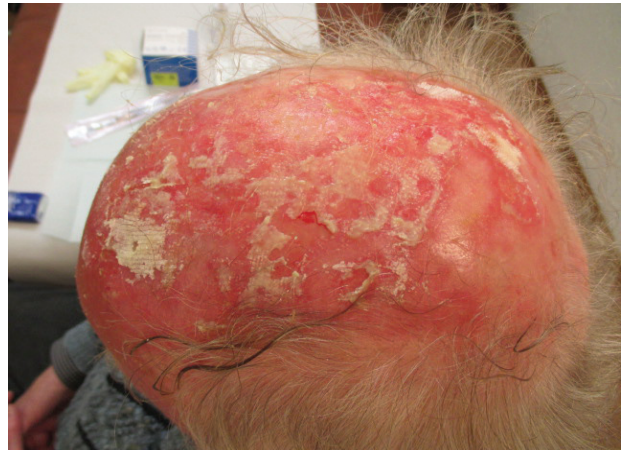 **Nach Reinigung**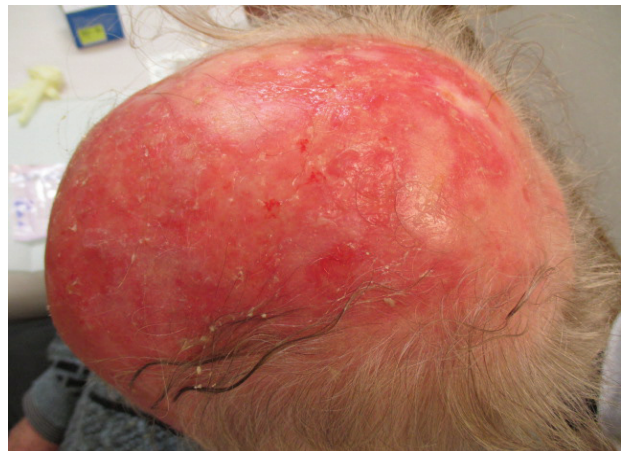 **Abschluss, 22.11.2013****Beurteilung**

Innerhalb von 11 Tagen konnte die gerötete und schuppende Haut durch die Anwendung von Medihoney™ beseitigt werden.

