

# Anwendungsbeobachtung

Medihoney™ in Kombination mit Sorbion Sachet  
erstellt durch SPITEX Region Gantrisch

## Allgemeine Angaben

Weibliche Patientin, Jahrgang 1928

## Diagnose

Stagnierendes Ulcus am Unterschenkel links lateral seit Dez. 09 nach Anschlagen des Schienbeines.

## Nebendiagnosen

Hypercholesterinämie, obstruktive Ventilationsstörung, Osteoporose, multiple Allergien, Rheumatoide Arthritis

## Ausgangslage

Selbstversorgung mit Heilsalbe. Wunde wurde grösser und schmerzhafter. Systemische Antibiotikatherapie, lokal mit Iruxol® behandelt. Neben diversen Medikamenten erfolgt auch eine systemische Behandlung mit Steroiden.

## Behandlungsziele

Schmerzreduktion, Infektionsbekämpfung, saubere Wundverhältnisse und stabiler Wundrand, Wundverschluss

## Wundsituation bei Behandlungsbeginn (27.4.):

Wunde 1cm im DM, ca. 5mm tief, fibrinbelegt, Wundrand und Umgebung stark gerötet, leicht mazeriert, Haut trocken schuppig, starke stechende Schmerzen, Rötung, leichtes Unterschenkelödem, Exsudat mässig, Fusspulse gut tastbar.

Konsequentes mechanisches Debridement mit Lanzette, Wundgrund behandelt mit Medihoney™, Sorbion Sachet als Sekundärverband.

## Bild A: Situation am 29.4.

Wundgrund fibrinbelegt, Wundumgebung weiter entzündet, aber weniger Schmerzen, VW jeden zweiten Tag.

## Bild B: Wundsituation am 05.05.

Fibrinbeläge fast ganz aufgelöst, es zeigen sich Epithelinseln, Wundrand noch etwas gerötet, Schmerzlevel rückläufig. Dann ab 14.5 Umstellung auf Silikon-Wunddistanzgitter und Faltkompressen 5x5 cm, da Wunde trockener. Wundgrund weiter mit Medihoney™.

## Bild C: Wundsituation am 26.5.

Wunde hat sich um 50% verkleinert, epithelisiert, leichte Fibrinbeläge auf Hautniveau, keine Schmerzen.

## Bild D: Wundsituation 18.6.

Schönes intaktes Hautbild, keine Rötungen und Schmerzen, abgeheiltes Ulcus kaum sichtbar, schöne Narbenbildung.

## Beurteilung

Mittels dem Einsatz von Medihoney™ konnte eine seit über 4 Monaten stagnierende Wunde innerhalb von 7 Wochen zum Abheilen gebracht werden.

Bild A



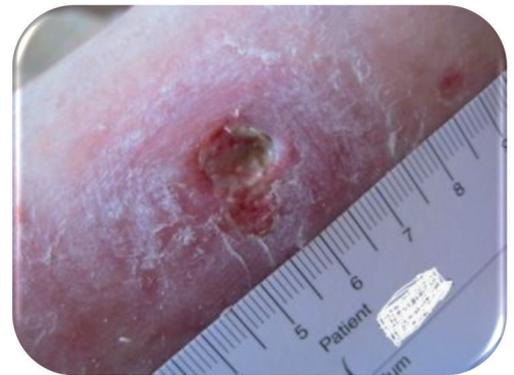

Bild B



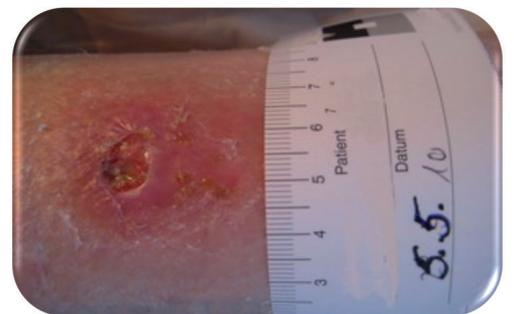

Bild C



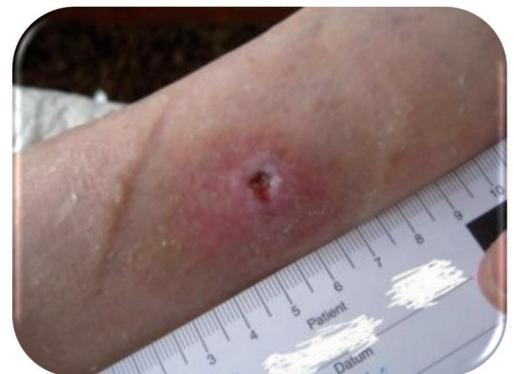

Bild D

